

Test radiológico

Jorge Contardo P.⁽¹⁾, Daniel Rodríguez D.⁽²⁾

⁽¹⁾Hospital de Urgencia Asistencia Pública y Clínica Las Condes.

⁽²⁾Hospital San Juan de Dios, Santiago.

Paciente de 40 años, sexo masculino, quien consulta al Servicio de Urgencia por dolor abdominal. Se realiza tomografía computada de abdomen y pelvis con contraste, de la cual se seleccionaron las siguientes imágenes:



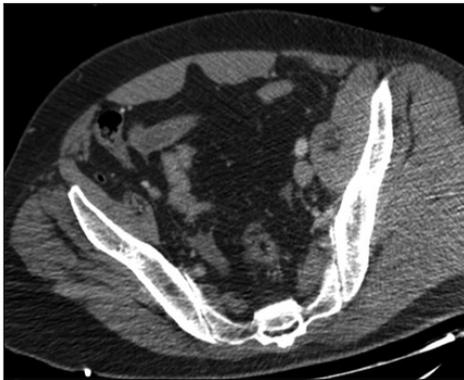

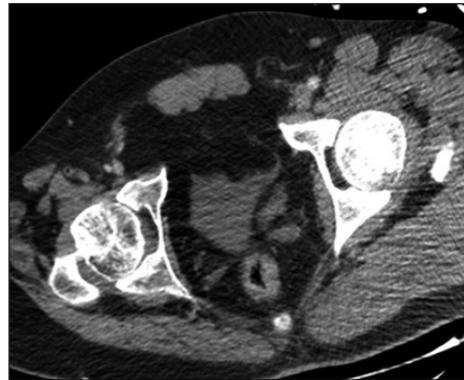

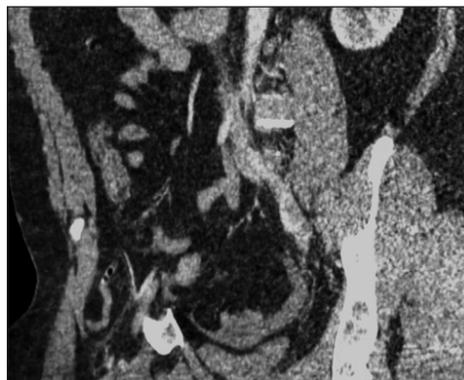

Además de la ascitis, se observa un hallazgo incidental no relacionado a su cuadro actual, relevante desde el punto de vista quirúrgico. ¿Cuál es?

(Ver resultado en página 173)