

Test radiológico

Daniel Rodríguez D.

Hospital San Juan de Dios, Santiago.

Paciente de 40 años, sexo femenino, con antecedentes de enfermedad renal crónica en hemodiálisis más hiperparatiroidismo. Es derivada para evaluación de tumor supraclavicular izquierdo. Se realiza tomografía computada de cuello con contraste, de la cual se muestran las siguientes imágenes:



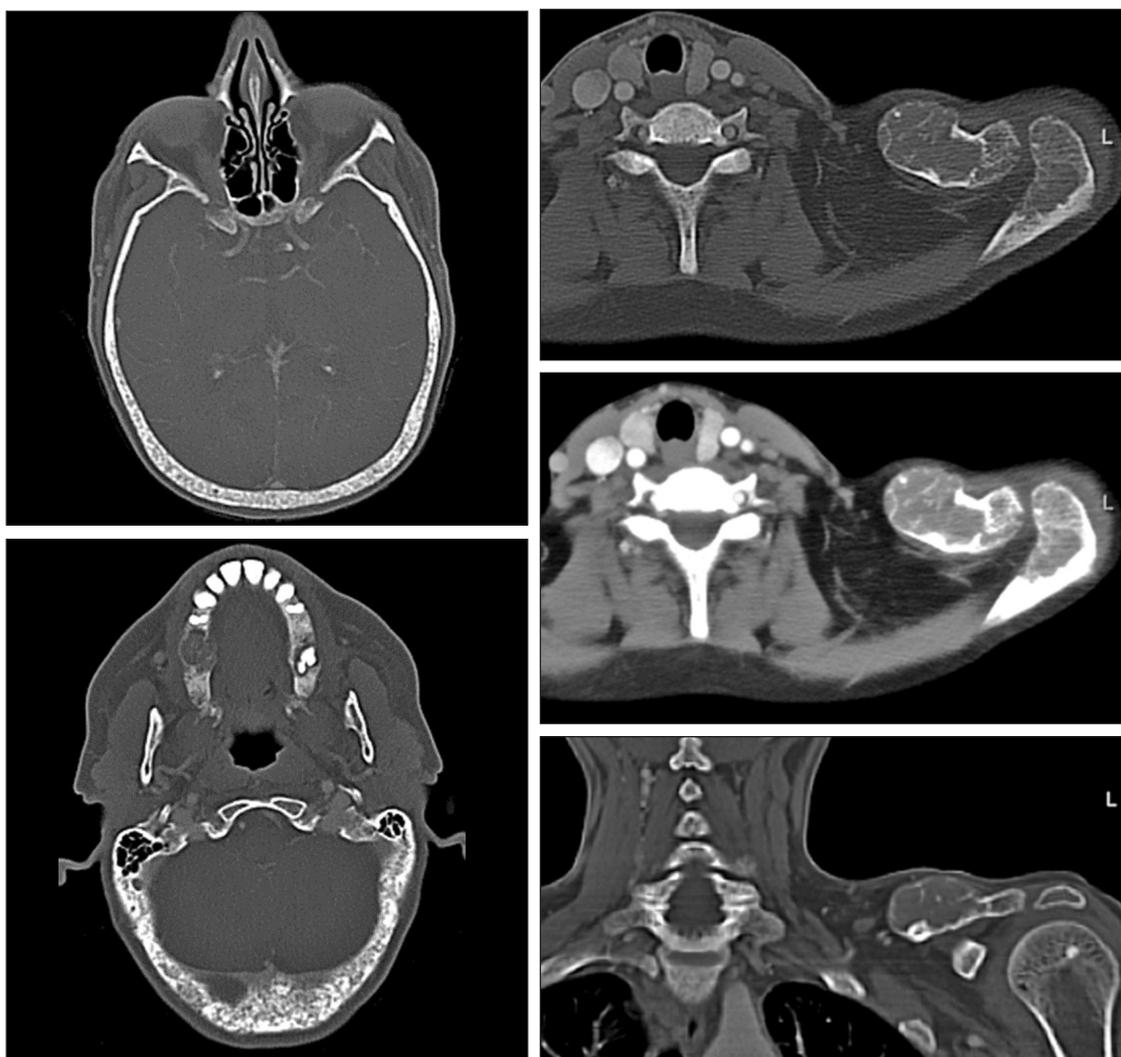

¿Cuáles son los hallazgos?

(Ver resultado en página 256)