

# Test radiológico

Daniel Rodríguez D.<sup>(1)</sup>, Jorge Contardo P.<sup>(1)</sup>, Sebastián Yévenes A.<sup>(1,2)</sup>

<sup>(1)</sup>Residente de Radiología, Hospital Clínico de la Universidad de Chile

<sup>(2)</sup>Médico Radiólogo, Hospital Clínico de la Universidad de Chile y Hospital San Juan de Dios.

Paciente de 75 años de sexo femenino. Consulta al Servicio de Urgencia por dolor en el hemiabdomen inferior. Se realiza TC de abdomen y pelvis por sospecha de abdomen agudo.



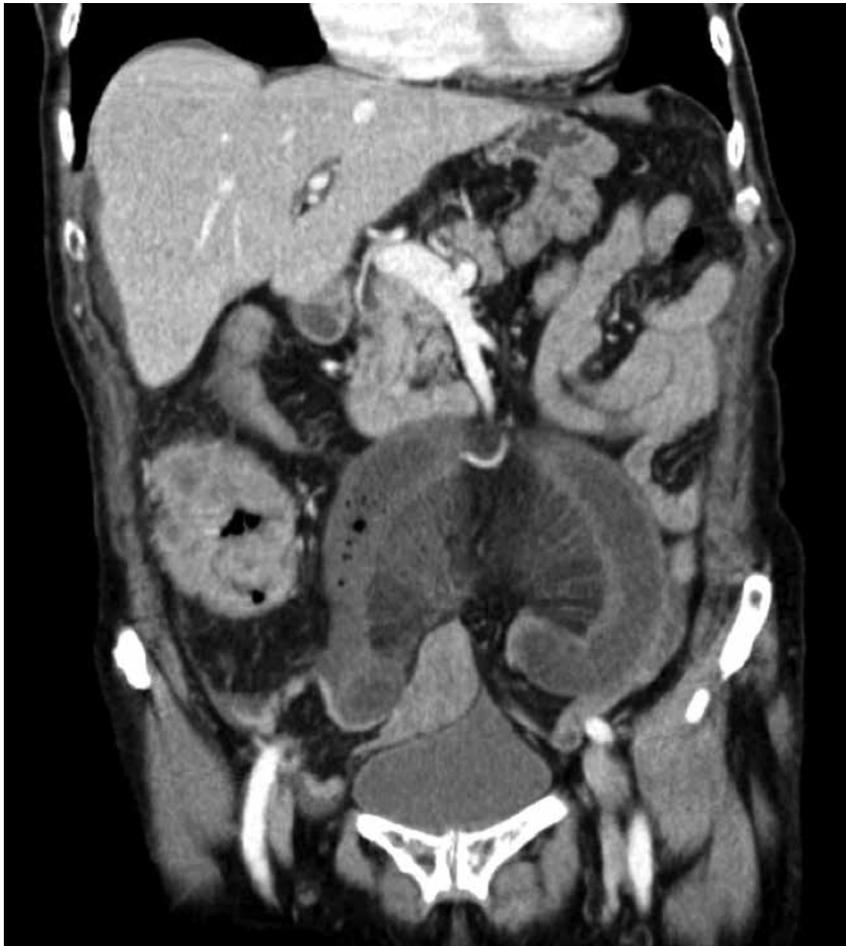

¿Cuáles son los hallazgos?

(Ver resultado en página 72)