

Resultado test radiológico

Dr. Claudio Cortés A.

HCUCH - Universidad del Desarrollo.



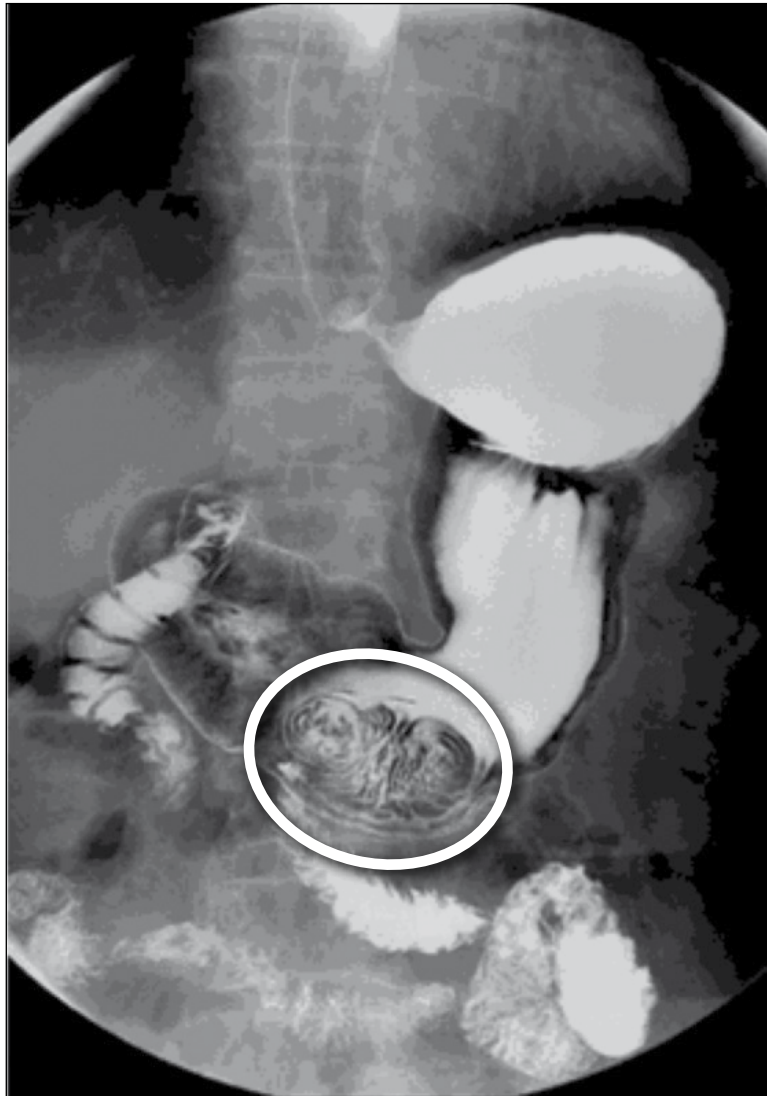

Invaginación enterogástrica en anastomosis gastro-yeyunal.

(Viene de la página 31)