

Resultado test radiológico

Dr. Claudio Cortés A.

HCUCH - Universidad del Desarrollo.



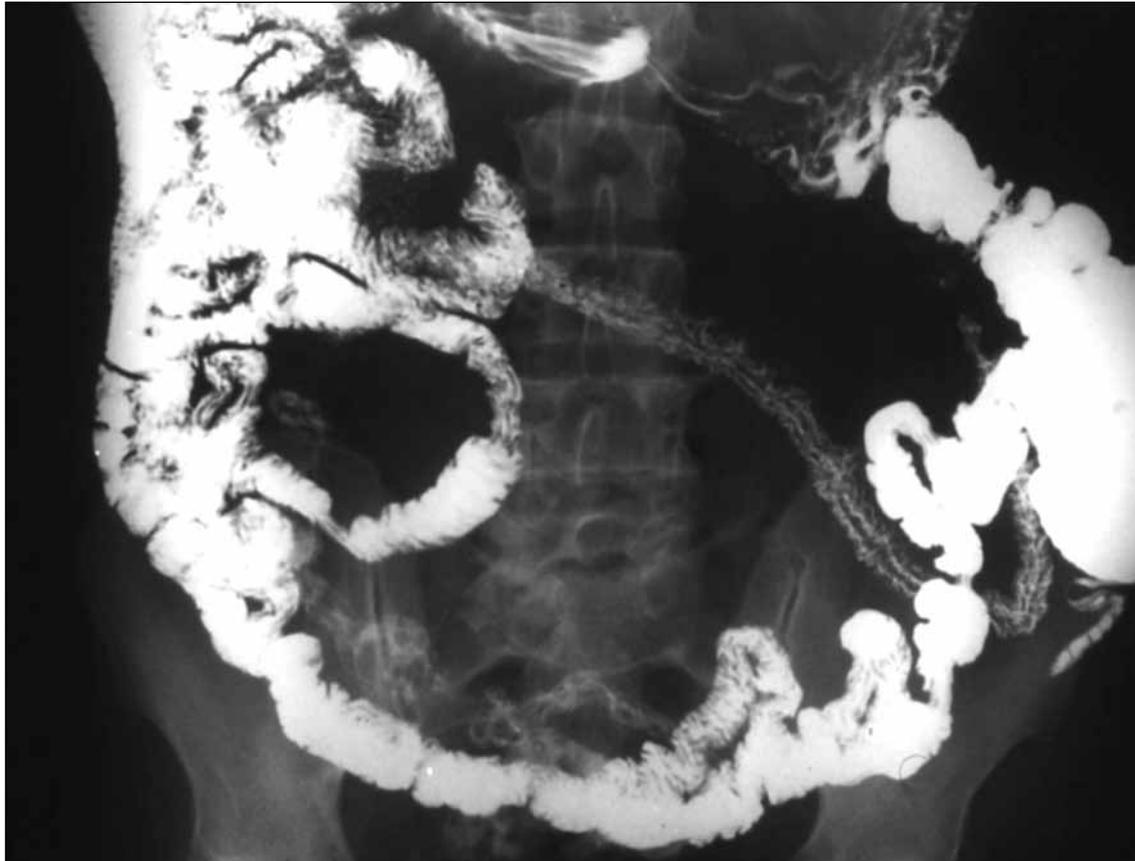

Malrotación intestinal. El colon y el apéndice están a la izquierda.

(Viene de la página 5)