

# Resultado test radiológico

Dr. Claudio Cortés A.

*HCUCH - Universidad del Desarrollo.*



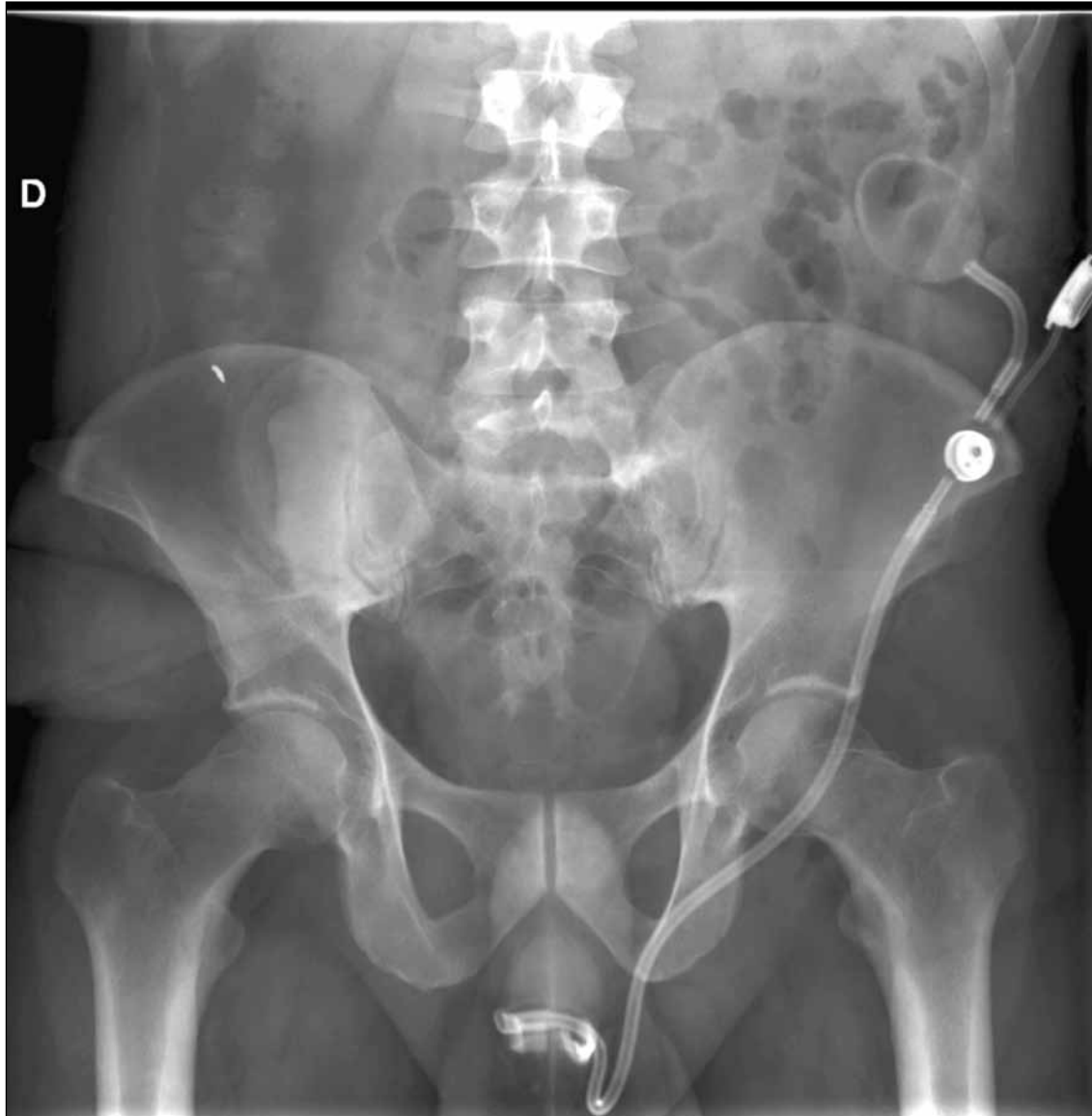

El paciente porta un esfínter anal protésico.

(Viene de la página 141)