

# Resultado test radiológico

Dr. Claudio Cortés A.

*HCUCH - Universidad del Desarrollo.*



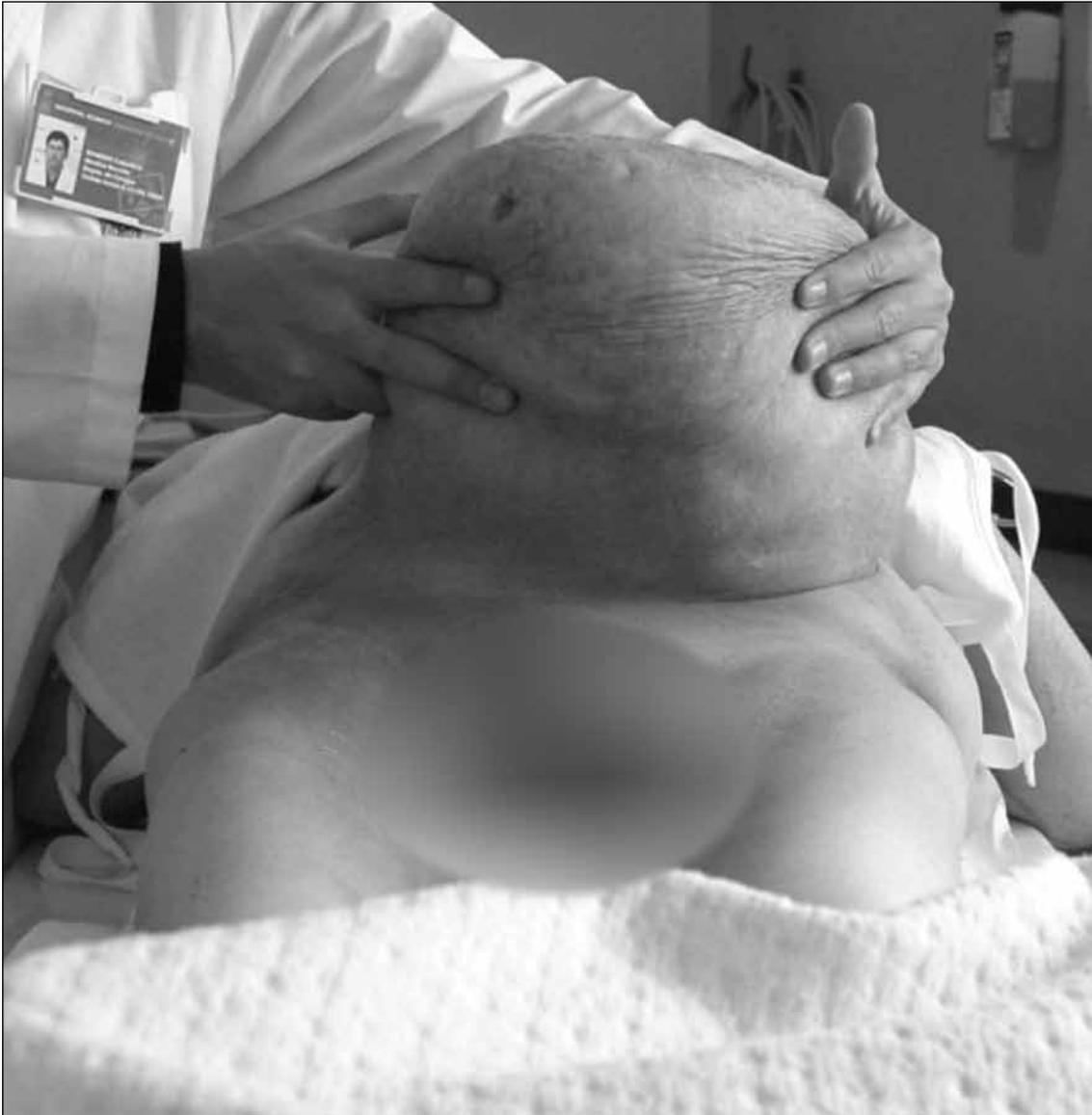

No, no era hernia inguinal: es una gran hernia umbilical.

(Viene de la página 202)