

# Test radiológico

Dr. Claudio Cortés A.

*HCUCH - Universidad del Desarrollo.*

Algo atípico se muestra. ¿Cuáles son sus hallazgos?



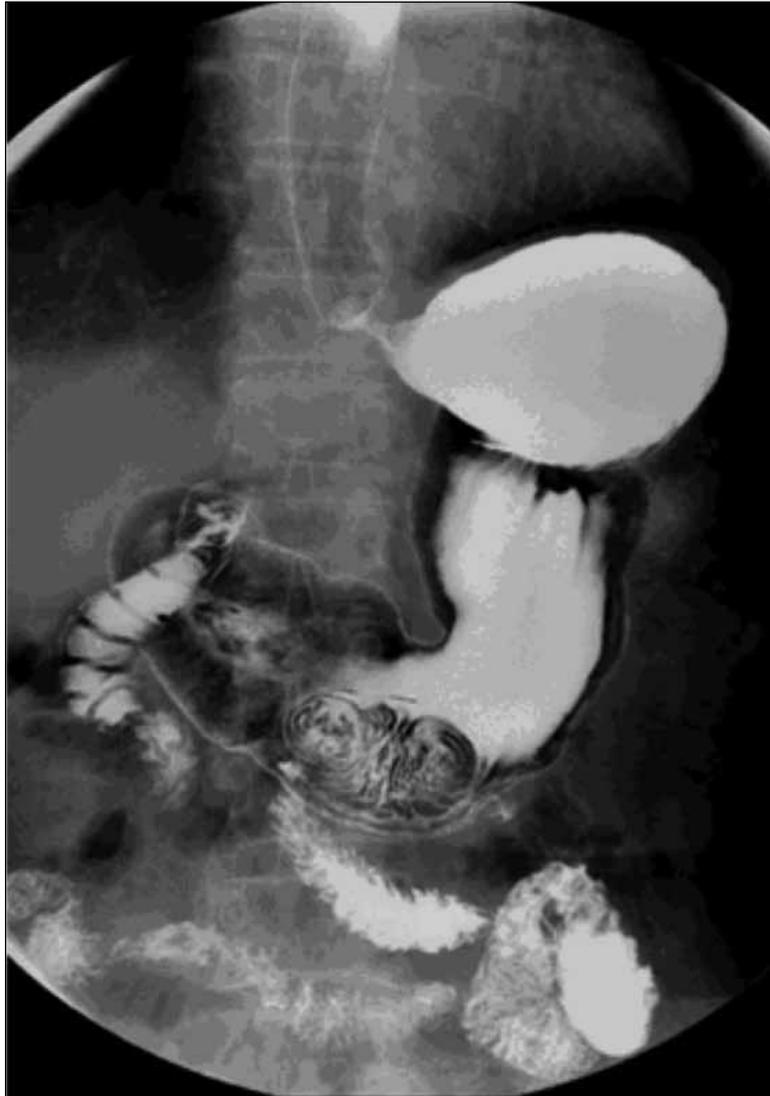

(Ver resultado en página 86)