Test radiológico

Dr. Claudio Cortés A.

HCUCh - Clínica Alemana.



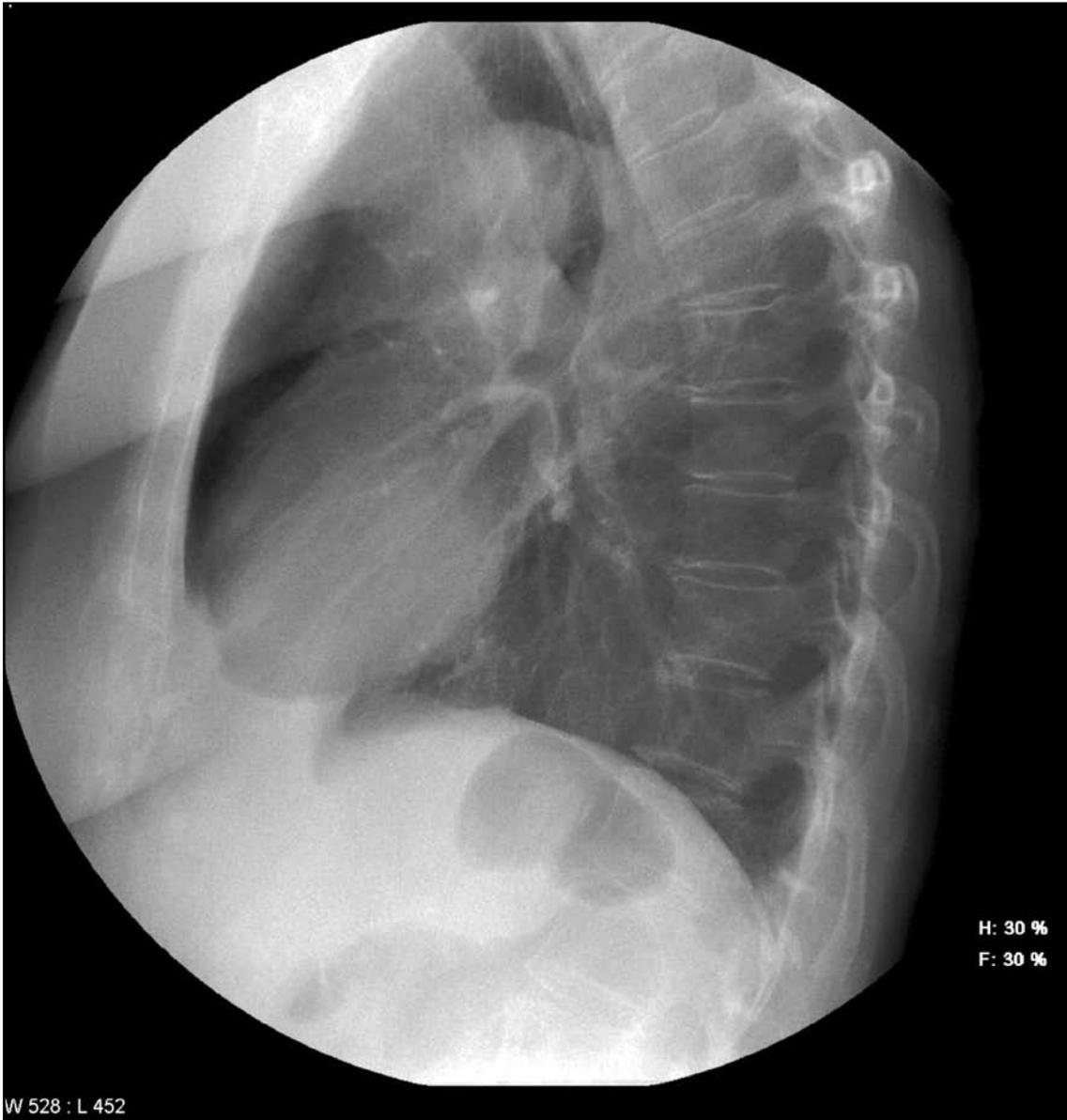

Paciente de 66 años, disnea y tos persistente. Extravió la placa frontal, pero la lateral es muy informativa.

¿Cuál es su diagnóstico? Detecte un hallazgo muy relevante.

(Ver resultado en página 178)