# Resultado test radiológico

Dr. Claudio Cortés A.

*HCUCH - Universidad del Desarrollo.*



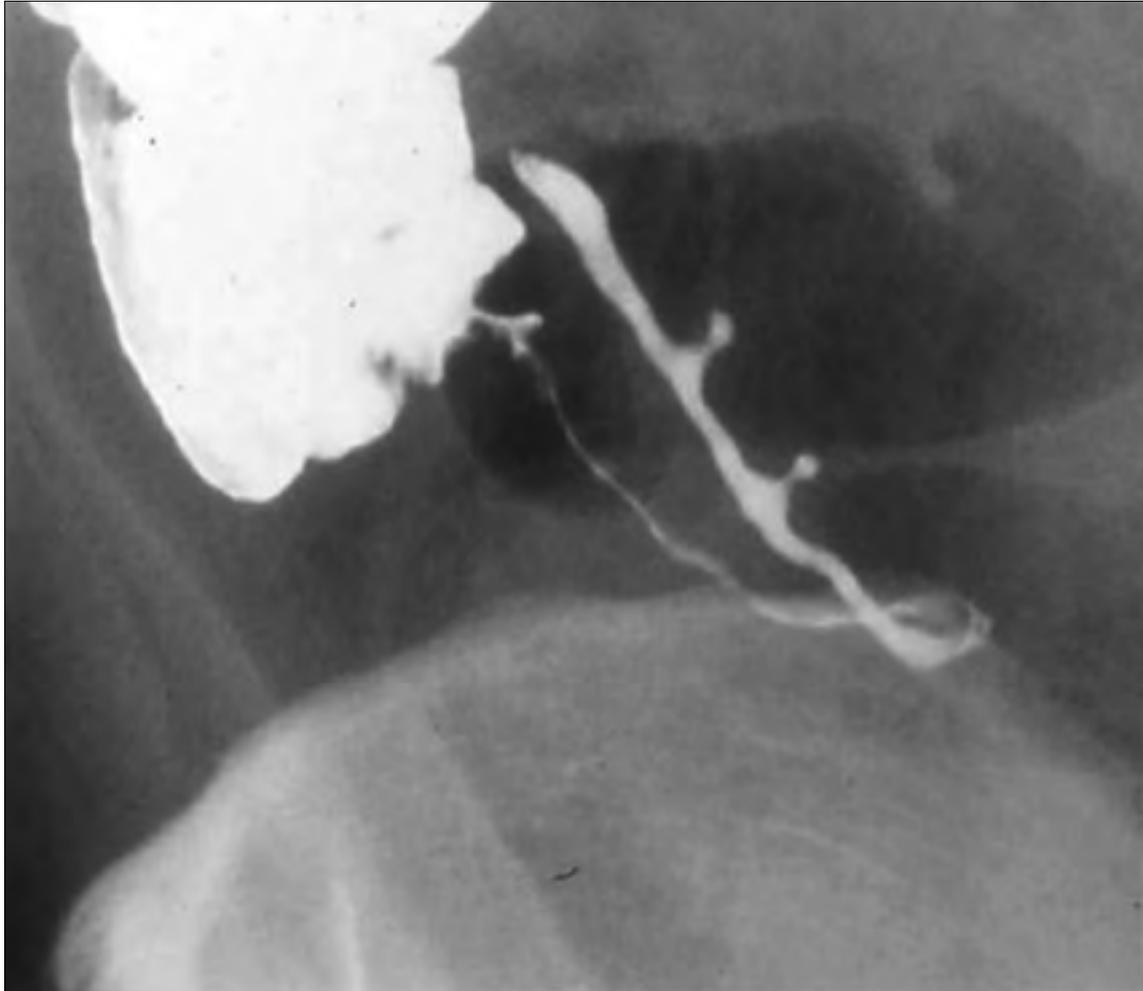

Examen: enema baritada

Hallazgo: diverticulosis del apéndice cecal.

(Viene de la página 118)