

Resultado test radiológico

Dr. Claudio Cortés A.

HCUCH - Universidad del Desarrollo.



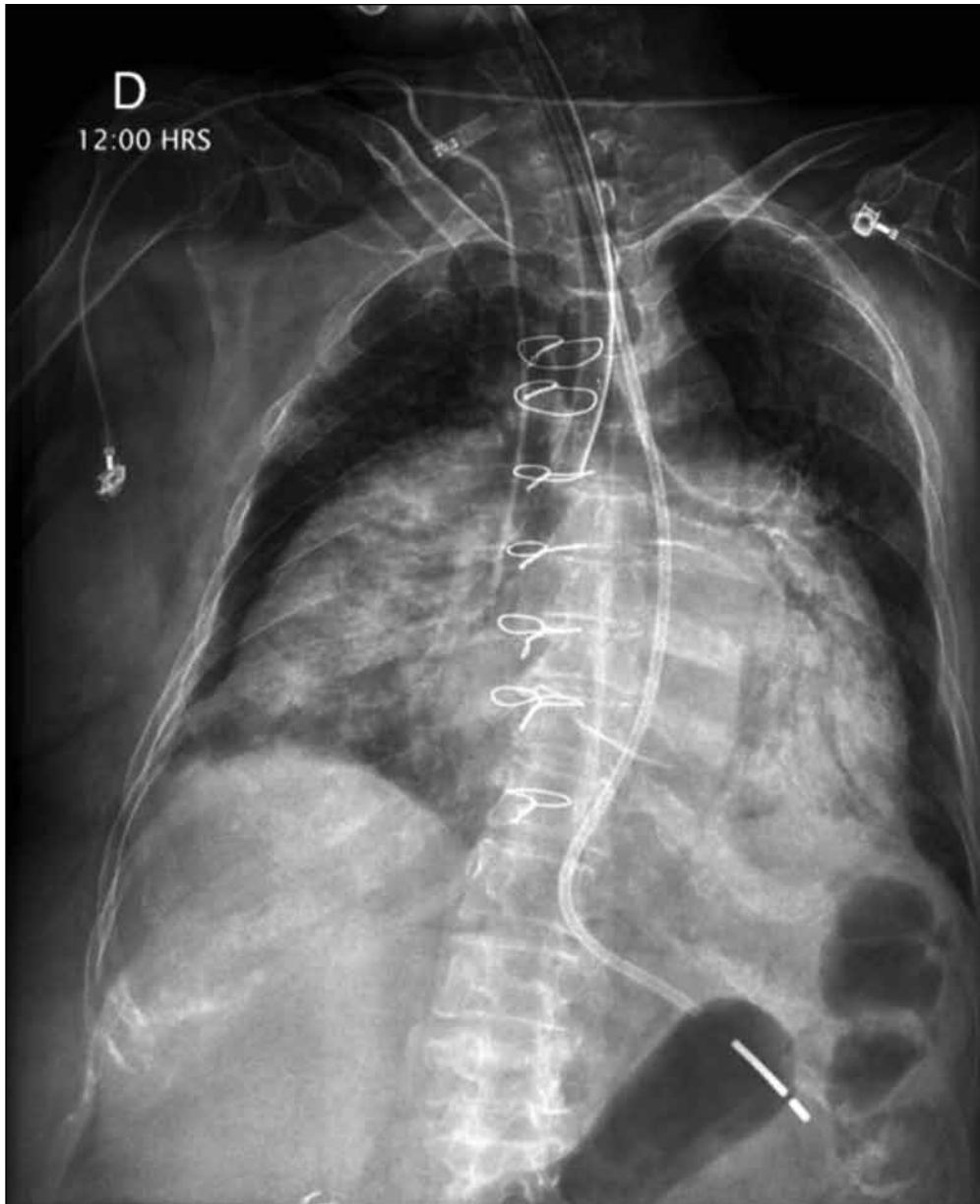

La cánula endotraqueal está en inicio de bronquio fuente derecho y la sonda nasointestinal solo llega al estómago.

(Viene de la página 13)