

# Resultado test radiológico

Dr. Claudio Cortés A.

*HCUCH - Universidad del Desarrollo.*



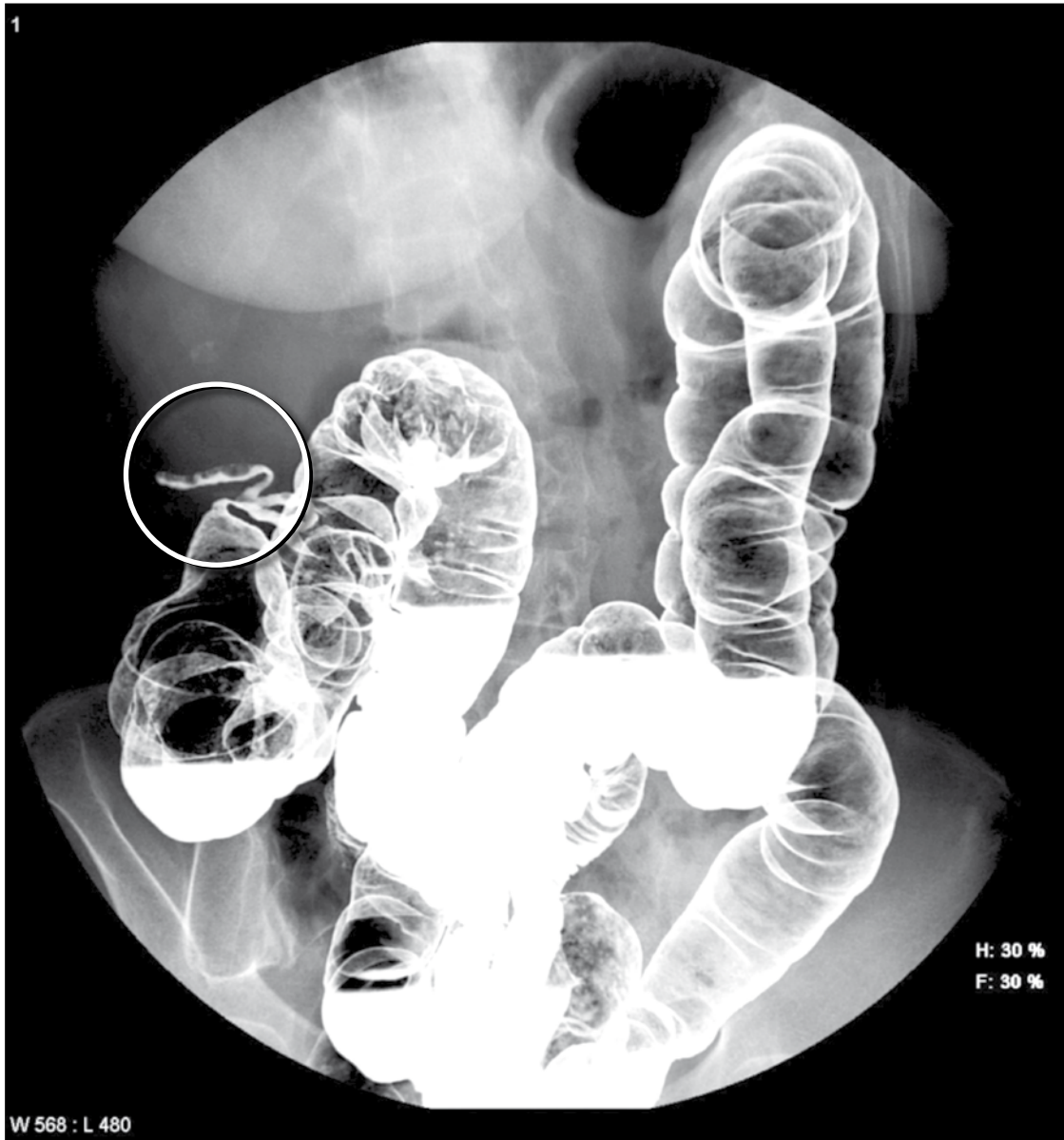

Ciego alto subhepático con apéndice subhepático.

(Viene de la página 113)