Resultado test radiológico

Claudio Cortés A.

HCUCH - Universidad del Desarrollo.



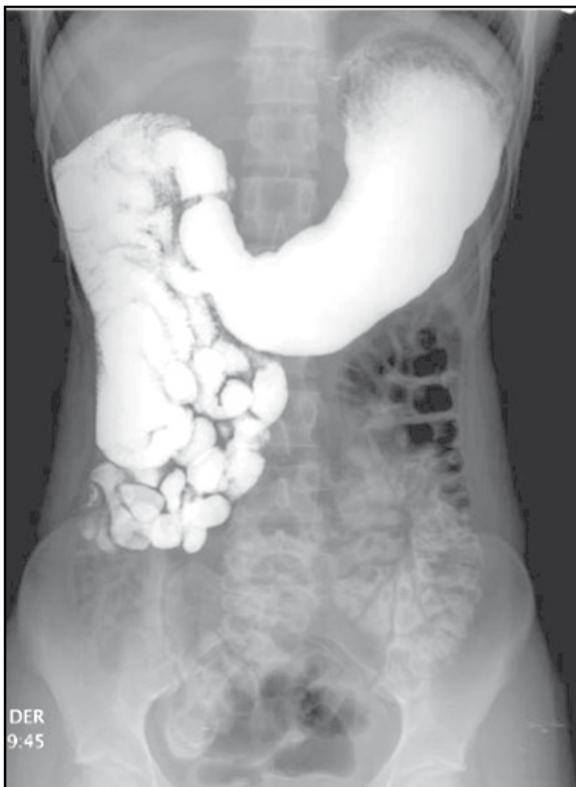

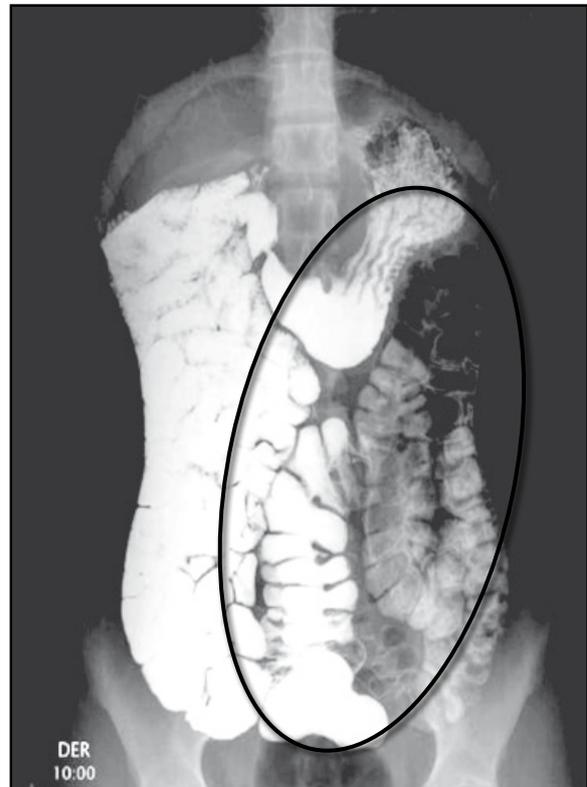

La sonda nasointestinal no cruzó la línea media por malrotación intestinal y el intestino delgado ocupa el hemiabdomen derecho y el grueso y apéndice el hemiabdomen izquierdo.

(Viene de la página 249)