

Resultado test radiológico

Dr. Claudio Cortés A.

HCUCH - Universidad del Desarrollo.



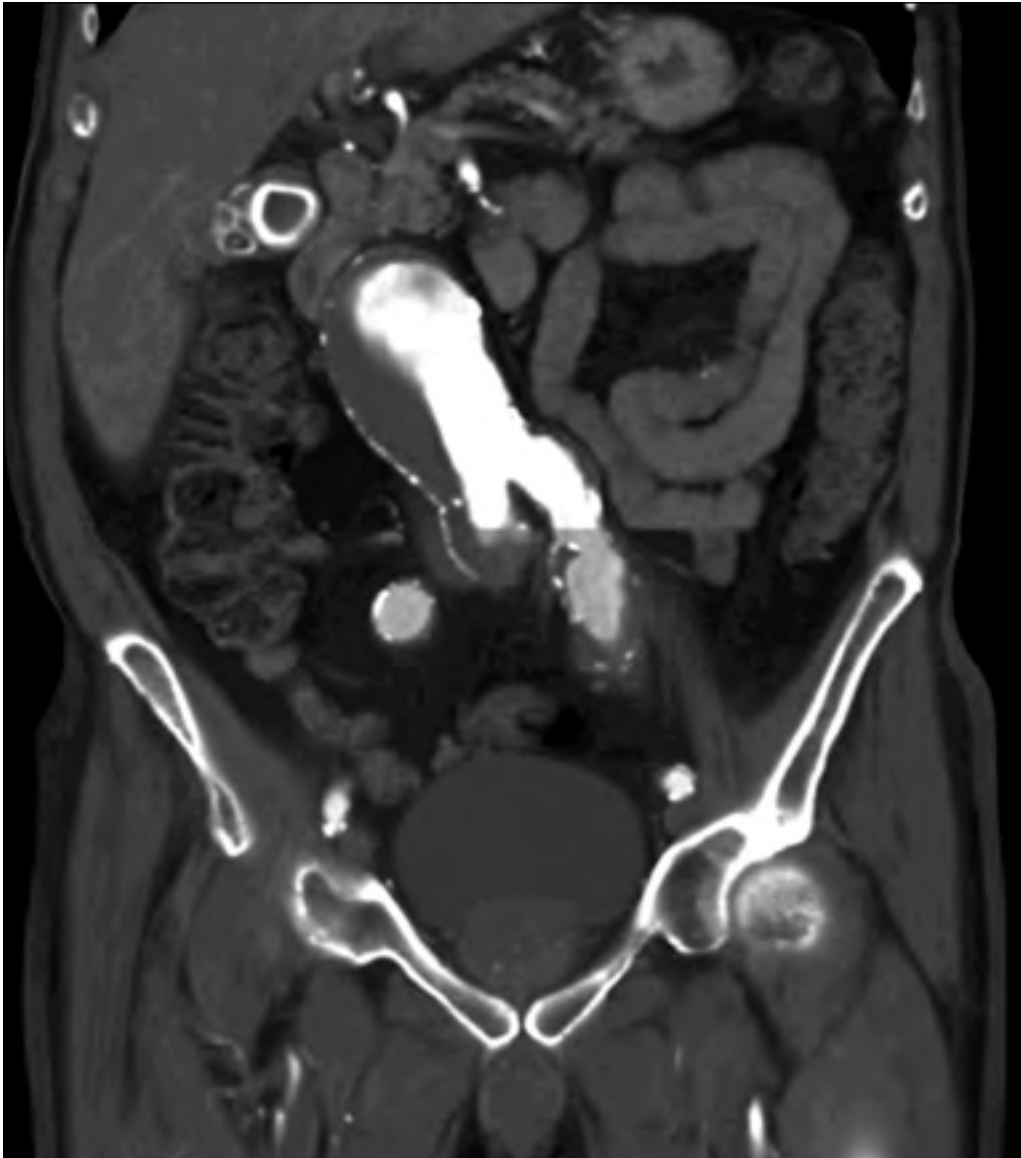

Aneurisma aórtico y cálculos vesiculares calcificados.

(Viene de la página 277)