Test radiológico

Dr. Claudio Cortés A.

HCUCH - Universidad del Desarrollo.

78 años, disfagia, pirosis y baja de peso. Emita dos diagnósticos. ¿Cuáles son?



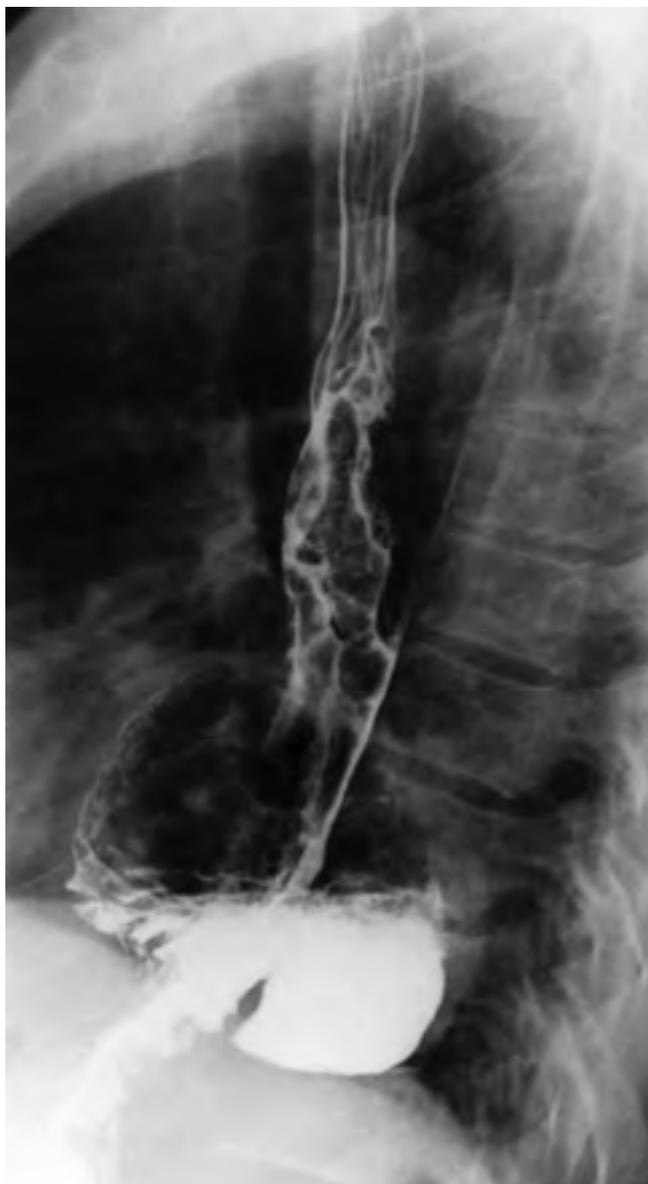

(Ver resultado en página 73)